

نام و نام خانوادگی بیمار: سعید میرشکاری تاریخ مراجعه: ۱۴۰۵/۰۵/۰۲

نام پزشک معالج: رضا

تاریخ مراجعه: ۱۴۰۵/۰۲/۰۸

نام و نام خانوادگی بیمار :

نام پزشک معالج: دکتر

سونوگرافی شکم و لگن :

شکل ، ابعاد و اکوی پارانشیمال کبد طبیعی است.
اکوی پارانشیمال کبد افزایش یافته معادل Fatty liver grade I-II-III می باشد.
قطر ورید پورت ، CBD و وریدهای کبدی نرمال هستند.
طحال با (Spleen Span = mm) نرمال است .
کیسه صفرا دارای حجم و ضخامت جداری نرمال است. سنگ و اسلاژ درون آن رویت نشد.
پانکراس ، آئورت و پارائورت طبیعی هستند.
هر دو کلیه دارای شکل، ابعاد ، ضخامت و اکوی پارانشیمال طبیعی است.
اکوی پارانشیمال کلیه ها افزایش یافته است. لذا تطبیق با BUN/Cr توصیه می شود.
کلیه راست به طول mm و ضخامت پارانشیمال mm
کلیه چپ به طول mm و ضخامت پارانشیمال mm
تصویر سنگ / هیدرونفروز / توده فضاگیر در کلیه ها دیده نشد.
تصویر سنگ به دیامتر mm در کالیس میانی / فوقانی / تحتانی کلیه راست / چپ رویت شد.
تصویر کیست کورتیکال / اگزوفتیک / پاراپلوئیک به دیامتر mm در پل فوقانی / میانی / تحتانی کلیه راست / چپ رویت شد.
Microlithiasis به دیامتر mm در کالیس میانی / فوقانی / تحتانی کلیه راست / چپ رویت شد.
مثانه دارای ضخامت جداری نرمال و عاری از سنگ و توده است.
دبری مختصر درون مثانه رویت شد. لذا تطبیق با U/A و U/C توصیه می شود.
رحم دارای شکل و ابعاد نرمال (mm) است. اکوپترن میومتر طبیعی است.
ضخامت مخاط اندومتر نرمال (mm) است.



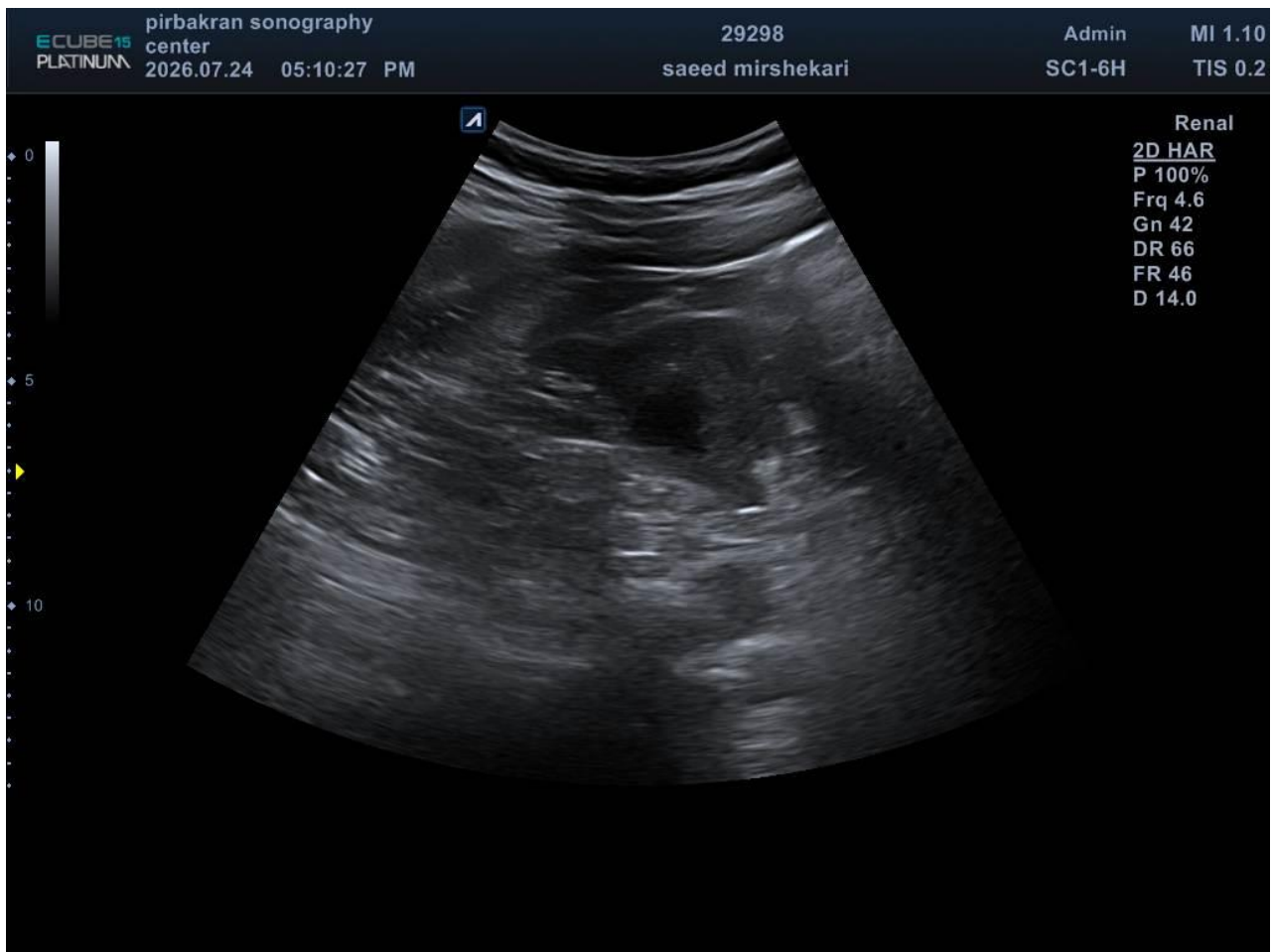

رحم و تخمدان ها با نمای Atrophic متناسب با سن مشاهده گردید.
رحم و تخمدان ها با نمای (Postmenopausal) متناسب با سن مشاهده گردید.
تخمدانها دارای حجم و اکوی پارانشیمال نرمال می باشد.
تخمدان راست به ابعاد: mm
تخمدان چپ به ابعاد: mm
ضایعه solid یا cystic در آدنکسها رویت نشد.
در حفره شکم و لگن مایع آزاد رویت نشد.

با احترام

دکتر سهیلا فرازمهر

برای مشاهده تصاویر و گزارش سونوگرافی این کد را اسکن کنید



