نام و نام خانوادگی بیمار: مهری جعفری باغملکی تاریخ مراجعه: ۱۴۰۵/۰۵/۰۵
نام پزشک معالج: حسام نصیری

سونوگرافی شکم و لگن :

شکل ، ابعاد کبد طبیعی است.
اکوی پارانشیمال کبد افزایش یافته معادل **Fatty liver grade II** می باشد.
تصویر گرانولوم کلسیفیه به دیامتر 3mm در لوب چپ کبد رویت شد.
قطر ورید پورت ، CBD و وریدهای کبدی نرمال هستند.
طحال با (Spleen Span = 97mm) نرمال است .
کیسه صفرا دارای حجم و ضخامت جداری نرمال است. سنگ و اسلاژ درون آن رویت نشد.
پانکراس ، آئورت و پارائورت طبیعی هستند.
هر دو کلیه دارای شکل، ابعاد ، ضخامت و اکوی پارانشیمال طبیعی است.
کلیه راست به طول 103mm و ضخامت پارانشیمال 13mm
کلیه چپ به طول 100mm و ضخامت پارانشیمال 14mm
تصویر سنگ / هیدرونفروز / توده فضاگیر در کلیه ها دیده نشد.
مثانه دارای ضخامت جداری نرمال و عاری از سنگ و توده است.
رحم و تخمدان ها با نمای (Postmenopausal) متناسب با سن مشاهده گردید.
ضایعه solid یا cystic در آدنکسها رویت نشد.
در حفره شکم و لگن مایع آزاد رویت نشد.



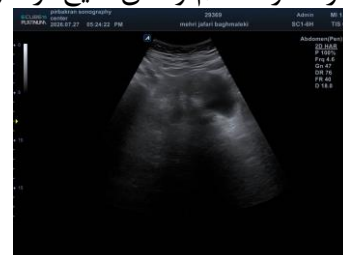

با احترام

دکتر محسن کریمیان



برای مشاهده تصاویر و گزارش سونوگرافی این کد را اسکن کنید