

نام و نام خانوادگی بیمار: اصغر یزدانی باغملکی تاریخ مراجعه: ۱۴۰۵/۰۵/۰۵
نام پزشک معالج: حسام نصیری

سونوگرافی شکم و لگن :

شکل ، ابعاد کبد طبیعی است.

اکوی پارانشیمال کبد افزایش یافته معادل **Fatty liver grade II** می باشد.

قطر ورید پورت ، CBD و وریدهای کبدی نرمال هستند.

طحال با (Spleen Span =95mm) نرمال است .

کیسه صفرا کانترکته میباشد، در حد قابل ارزیابی سنگ به دیامتر 12mm درون کیسه صفرا رویت شد. پانکراس ، آئورت و پارآئورت طبیعی هستند.

هر دو کلیه دارای شکل، ابعاد ، ضخامت و اکوی پارانشیمال طبیعی است.

کلیه راست به طول 110mm و ضخامت پارانشیمال 13mm

کلیه چپ به طول 116mm و ضخامت پارانشیمال 14mm

هیدرونفروز در کلیه ها دیده نشد.

تصویر فوکوس های اکوژن خطی فاقد سایه خلفی به صورت پراکنده در مدولای هر دو کلیه رویت شد که می تواند مطرح کننده **Tiny Stone** یا کریستال ادراری ته نشین شده باشد.

تصویر سنگ به دیامتر 2mm در کاليس فوقانی کلیه چپ رویت شد.

تصویر کیست کورتیکال به دیامتر 20mm در پل میانی کلیه راست رویت شد.

مثانه دارای ضخامت جداری نرمال و عاری از سنگ و توده است.

دبری مختصر درون مثانه رویت شد. لذا تطبیق با U/A و U/C توصیه می شود.

پروستات به حجم 30cc (افزایش یافته) رویت شد.

در حفره شکم و لگن مایع آزاد رویت نشد.



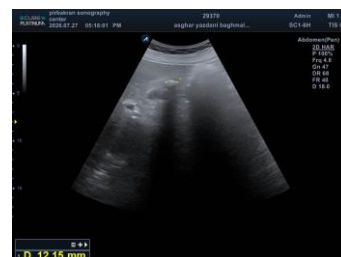

با احترام

دکتر محسن کریمیان



برای مشاهده تصاویر و گزارش سونوگرافی این کد را اسکن کنید