

نام و نام خانوادگی بیمار: حمیده عباسی تاریخ مراجعه: ۱۴۰۵/۰۵/۰۵
نام پزشک معالج: رسول هاشمی

سونوگرافی کلیه ها و مجاری ادراری (PVR):

هر دو کلیه دارای شکل، ابعاد طبیعی است.
اکوی پارانشیمال کلیه ها مختصر افزایش یافته است. لذا تطبیق با BUN/Cr توصیه می شود.
کلیه راست به طول 94mm و ضخامت پارانشیمال 14mm
کلیه چپ به طول 96mm و ضخامت پارانشیمال 13mm
تصویر سنگ / توده فضاگیر در کلیه ها دیده نشد.
هیدرونفروز خفیف کلیه راست رویت شد.
مثانه دارای حجم و ضخامت جداری نرمال و فاقد سنگ و توده فضاگیر میباشد.
دبری مختصر درون مثانه میباشد. لذا تطبیق با U/A و U/C توصیه می شود.
حجم قبل از تخلیه ادراری 291cc و حجم پس از تخلیه 3cc میباشد.



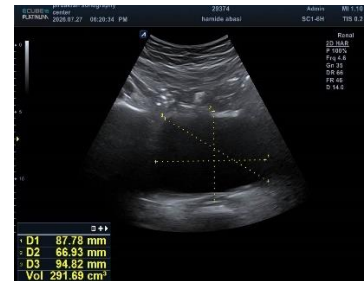

با احترام
دکتر محسن کریمیان

برای مشاهده تصاویر و گزارش سونوگرافی این کد را اسکن کنید

