نام و نام خانوادگی بیمار: علی اصغر جعفری طادی تاریخ مراجعه: ۱۴۰۵/۰۵/۰۵
نام پزشک معالج: رضاعلیپور

سونوگرافی کلیه ها و مجاری ادراری و پروستات (PVR):

هر دو کلیه دارای شکل، ابعاد، ضخامت و اکوی پارانشیمال طبیعی است.
کلیه راست به طول 103mm و ضخامت پارانشیمال 13mm
کلیه چپ به طول 105mm و ضخامت پارانشیمال 14mm
تصویر سنگ / هیدرونفروز / توده فضاگیر در کلیه ها دیده نشد.
مثانه دارای حجم و ضخامت جداری نرمال و فاقد سنگ و توده فضاگیر میباشد.
پروستات به حجم 50cc (افزایش یافته) رویت شد.
حجم قبل از تخلیه ادراری 104cc و حجم پس از تخلیه 3cc میباشد.



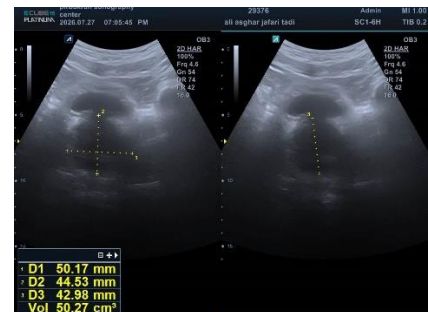

با احترام
دکتر محسن کریمیان

برای مشاهده تصاویر و گزارش سونوگرافی این کد را اسکن کنید

