نام و نام خانوادگی بیمار: عزیزاله کریمی بجگردی تاریخ مراجعه: ۱۴۰۵/۰۵/۰۵
نام پزشک معالج: مهین حاتمی

سونوگرافی کلیه ها و مجاری ادراری:

هر دو کلیه دارای شکل، ابعاد، ضخامت و اکوی پارانشیمال طبیعی است.
کلیه راست به طول 107mm و ضخامت پارانشیمال 13mm
کلیه چپ به طول 106mm و ضخامت پارانشیمال 14mm
تصویر سنگ و هیدرونفروز و توده فضاگیر در کلیه ها دیده نشد.
مثانه دارای ضخامت جداری نرمال و عاری از سنگ و توده است.
دبری مختصر درون مثانه رویت شد. لذا تطبیق با U/A و U/C توصیه می شود.
پروستات به حجم 35cc (افزایش یافته) رویت شد.



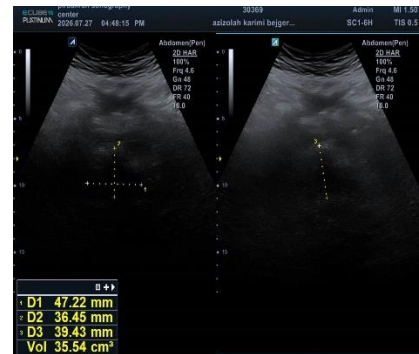

با احترام

دکتر محسن کریمیان

برای مشاهده تصاویر و گزارش سونوگرافی این کد را اسکن کنید

