

تاریخ مراجعه: ۱۴۰۵/۰۵/۰۵

نام و نام خانوادگی بیمار: مهدی یار باقری طادی

نام پزشک معالج: امیرحسین خردمند

سونوگرافی کلیه ها و مجاری ادراری:

هر دو کلیه دارای شکل، ابعاد، ضخامت و اکوی پارانشیمال طبیعی است.

کلیه راست به ابعاد $80 \times 37 \text{ mm}$ و ضخامت پارانشیمال 15 mm

کلیه چپ به ابعاد $81 \times 39 \text{ mm}$ و ضخامت پارانشیمال 14 mm

توده فضاگیر در کلیه ها دیده نشد.

تصویر فوکوس های اکوژن خطی فاقد سایه خلفی به صورت پراکنده در مدولای هر دو کلیه رویت شد که می تواند مطرح کننده Tiny Stone یا کریستال ادراری ته نشین شده باشد.

تصویر سنگ به دیامتر 2 mm در کالیس میانی کلیه راست رویت شد.

هیدرونفروز خفیف در هر دو کلیه رویت شد.

قطر قدامی خلفی لگنچه در کلیه راست برابر با 6 mm و در کلیه چپ 6.5 mm میباشد.

مثانه دارای ضخامت جداری نرمال و عاری از سنگ و توده است.



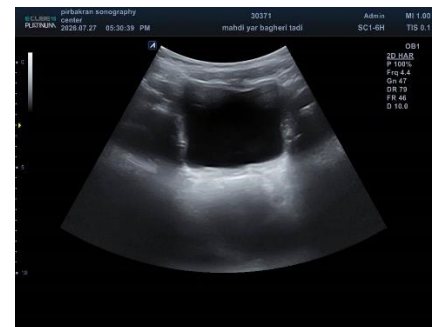

با احترام

دکتر محسن کریمیان

برای مشاهده تصاویر و گزارش سونوگرافی این کد را اسکن کنید

