

نام و نام خانوادگی بیمار: عفت سلیمانی تاریخ مراجعه: ۱۴۰۵/۰۵/۰۵
نام پزشک معالج: مهدی محمود زاده

سونوگرافی شکم:

شکل ، ابعاد کبد طبیعی است.
اکوی پارانشیمال کبد افزایش یافته معادل **Fatty liver grade I** می باشد.
قطر ورید پورت ، **CBD** و وریدهای کبدی نرمال هستند.
طحال با **(Spleen Span =160mm)** بزرگتر از نرمال است .
کیسه صفرا دارای حجم و ضخامت جداری نرمال است. سنگ و اسلاژ درون آن رویت نشد.
پانکراس ، آئورت و پارائورت طبیعی هستند.
هر دو کلیه دارای شکل، ابعاد ، ضخامت و اکوی پارانشیمال طبیعی است.
کلیه راست به طول 113mm و ضخامت پارانشیمال 13mm
کلیه چپ به طول 110mm و ضخامت پارانشیمال 14mm
تصویر سنگ / هیدرونفروز / توده فضاگیر در کلیه ها دیده نشد.
مثانه دارای ضخامت جداری نرمال و عاری از سنگ و توده است.
در حفره شکم مایع آزاد رویت نشد.



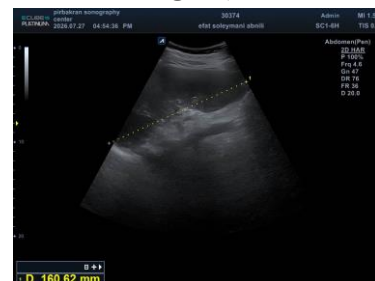

با احترام

دکتر محسن کریمیان



برای مشاهده تصاویر و گزارش سونوگرافی این کد را اسکن کنید