

نام و نام خانوادگی بیمار: زهرا محمدی پلارتنی تاریخ مراجعه: ۱۴۰۵/۰۵/۰۵

نام پزشک معالج: فرانک احمدی

سونوگرافی شکم و لگن:

شکل، ابعاد و اکوی پارانشیمال کبد طبیعی است.
قطر ورید پورت، CBD و وریدهای کبدی نرمال هستند.
طحال با (Spleen Span = 120mm) نرمال است.
کیسه صفرا دارای حجم و ضخامت جداری نرمال است. سنگ و اسلاژ درون آن رویت نشد.
پانکراس، آئورت و پارائورت طبیعی هستند.
هر دو کلیه دارای شکل، ابعاد، ضخامت و اکوی پارانشیمال طبیعی است.
کلیه راست به طول 102mm و ضخامت پارانشیمال 13mm
کلیه چپ به طول 107mm و ضخامت پارانشیمال 14mm
تصویر سنگ / هیدرونفروز / توده فضاگیر در کلیه ها دیده نشد.
مثانه دارای ضخامت جداری نرمال و عاری از سنگ و توده است.
رحم دارای شکل و ابعاد نرمال است. اکوپترن میومتر طبیعی است.
ضخامت مخاط اندومتر نرمال (5mm) است.
تصویر فولیکولهای ریز پری فری درون هر دو تخمدان رویت می شود که می تواند مطرح کننده PCO باشد جهت بررسی بیشتر
تطابق با علائم بالینی و آزمایشگاهی توصیه می شود.
ضایعه solid یا cystic در آدنکسها رویت نشد.
در حفره شکم و لگن مایع آزاد رویت نشد.



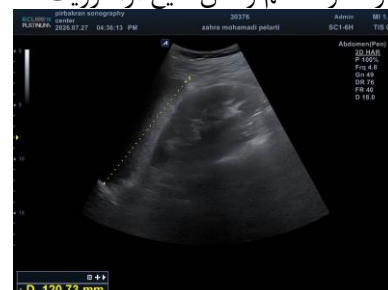

با احترام

دکتر محسن کریمیان



برای مشاهده تصاویر و گزارش سونوگرافی این کد را اسکن کنید