

نام و نام خانوادگی بیمار: مرتضی نصیری تاریخ مراجعه: ۱۴۰۵/۰۵/۰۵
نام پزشک معالج: آرش هدایت

سونوگرافی شکم و لگن :

شکل ، ابعاد کبد طبیعی است.

اکوی پارانشیمال کبد افزایش یافته معادل **Fatty liver grade I** می باشد.

قطر ورید پورت ، CBD و وریدهای کبدی نرمال هستند.

طحال با (Spleen Span =100mm) نرمال است .

کیسه صفرا دارای حجم و ضخامت جداری نرمال است. سنگ و اسلاژ درون آن رویت نشد.

پانکراس ، آئورت و پارائورت طبیعی هستند.

هر دو کلیه دارای شکل، ابعاد طبیعی است.

اکوی پارانشیمال کلیه ها مختصر افزایش یافته است. لذا تطبیق با **BUN/Cr** توصیه می شود.

کلیه راست به طول 110mm و ضخامت پارانشیمال 13mm

کلیه چپ به طول 105mm و ضخامت پارانشیمال 14mm

تصویر سنگ / هیدرونفروز در کلیه ها دیده نشد.

تصویر کیست کورتیکال به دیامتر 30mm در پل فوقانی و به دیامتر 20mm در پل تحتانی و به

دیامتر 8mm در پل میانی کلیه راست رویت شد.

مثانه دارای ضخامت جداری نرمال و عاری از سنگ و توده است.

پروستات به حجم 24cc (نرمال) رویت شد.

در حفره شکم و لگن مایع آزاد رویت نشد.



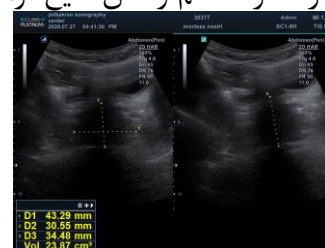

با احترام

دکتر محسن کریمیان



برای مشاهده تصاویر و گزارش سونوگرافی این کد را اسکن کنید