

نام و نام خانوادگی بیمار: فاطمه حیدری سهلوانی تاریخ مراجعه: ۱۴۰۵/۰۵/۰۵

نام پزشک معالج: مهران پارساپور

سونوگرافی شکم و لگن :

شکل ، ابعاد کبد طبیعی است.

اکوی پارانشیمال کبد افزایش یافته معادل **Fatty liver grade II** می باشد.

قطر ورید پورت ، CBD و وریدهای کبدی نرمال هستند.

طحال با (Spleen Span = 95mm) نرمال است .

کیسه صفرا کانترکته میباشد، در حد قابل ارزیابی تصویر سنگ به دیامتر 15mm درون کیسه صفرا رویت شد.

پانکراس ، آئورت و پارائورت طبیعی هستند.

هر دو کلیه دارای شکل، ابعاد طبیعی است.

اکوی پارانشیمال کلیه ها مختصر افزایش یافته است. لذا تطبیق با BUN/Cr توصیه می شود.

کلیه راست به طول 95mm و ضخامت پارانشیمال 13mm

کلیه چپ به طول 101mm و ضخامت پارانشیمال 14mm

تصویر سنگ / هیدرونفروز در کلیه ها دیده نشد.

تصویر کیست پاراپلوئیک به دیامتر 17mm در پل فوقانی کلیه چپ رویت شد.

مثانه دارای ضخامت جداری نرمال و عاری از سنگ و توده است.

دبری مختصر درون مثانه رویت شد. لذا تطبیق با U/A و U/C توصیه می شود.

رحم و تخمدان ها در محل آناتومیک خود رویت نشد (هیستروآفورکتومی)

در حفره شکم و لگن مایع آزاد رویت نشد.



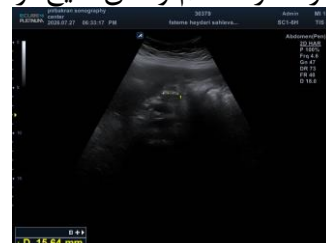

با احترام

دکتر محسن کریمیان



برای مشاهده تصاویر و گزارش سونوگرافی این کد را اسکن کنید