

نام و نام خانوادگی بیمار: علی الیاسی تاریخ مراجعه: ۱۴۰۵/۰۵/۰۵
نام پزشک معالج: محمد معین الدینی

سونوگرافی شکم و لگن :

شکل ، ابعاد کبد طبیعی است.

اکوی پارانشیمال کبد افزایش یافته معادل Fatty liver grade I می باشد.

تصویر ضایعه اکوژن با حاشیه مشخص به ابعاد 30*25mm در لوب راست کبد رویت شد، که میتواند مطرح کننده ضایعات خوش خیم از جمله همانژیوم باشد.

قطر ورید پورت ، CBD و وریدهای کبدی نرمال هستند.

طحال با (Spleen Span = 100mm) نرمال است .

کیسه صفرا دارای حجم و ضخامت جداری نرمال است. سنگ و اسلاژ درون آن رویت نشد. پانکراس ، آئورت و پارائورت طبیعی هستند.

هر دو کلیه دارای شکل، ابعاد ، ضخامت و اکوی پارانشیمال طبیعی است.

کلیه راست به طول 100mm و ضخامت پارانشیمال 13mm

کلیه چپ به طول 103mm و ضخامت پارانشیمال 14mm

تصویر سنگ / هیدرونفروز / توده فضاگیر در کلیه ها دیده نشد.

مثانه دارای ضخامت جداری نرمال و عاری از سنگ و توده است.

دبری مختصر درون مثانه رویت شد. لذا تطبیق با U/A و U/C توصیه می شود.

پروستات به حجم 20cc (نرمال) رویت شد.

در حفره شکم و لگن مایع آزاد رویت نشد.



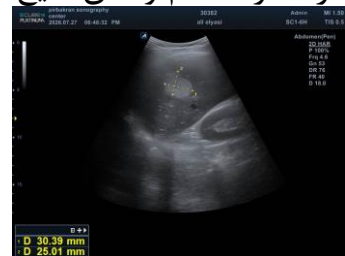

با احترام

دکتر محسن کریمیان



برای مشاهده تصاویر و گزارش سونوگرافی این کد را اسکن کنید