

نام و نام خانوادگی بیمار: زهرا نظری تاریخ مراجعه: ۱۴۰۵/۰۵/۰۵
نام پزشک معالج: سوسن نوروزی

سونوگرافی بارداری:

رحم دارای ابعاد بزرگتر از حد نرمال می باشد.
تصویر یک ساک حاملگی حاوی yolk sac و fetal pole واجد FHR درون حفره اندومتر رویت شد .
سن حاملگی بر اساس CRL برابر با 30mm معادل 9w+6d می باشد.

شواهدی به نفع هماتوم خلف ساک رویت نشد.

Presentation: variable

Placenta: Anterior

EDD: 2027/02/23



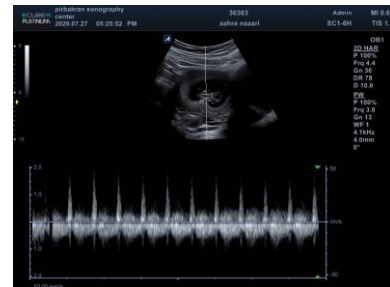

با احترام

دکتر محسن کریمیان



برای مشاهده تصاویر و گزارش سونوگرافی این کد را اسکن کنید