

نام پزشک معالج: محمد شفيعی

شکل ۱، ابعاد کد طبیعی است.

قطر وريد يورت ، CBD ووريدهاي كيدي نر مال هستند.

طحال، با (Spleen Span = 80mm) نرمال است.

کیسه صفرا در محل اناتومیک خود رویت نشد(سابقه جراحی کیسه صفرا ندارد)
یانکراسی ، آنورت و یار آنورت طبیعی هستند.

هر دو کلیه دارای شکل، ابعاد، ضخامت و اکوی پارانشیمال طبیعی است.

کلیه، است به طول 103mm و ضخامت بارانشمال 13mm

کله چې به طول 102mm و ضخامت 14mm، بارانشمال

هدیه و نفوذ / توده فضاگر در کلبه ها دیده نشد.

تصویر فوکوس های اکوژن خطی فاقد سایه خلفی به صورت پراکنده در مدولای هر دو کلیه رویت شد که می تواند مطرح کننده Tiny Stone یا کپرستال، اداری، ته نشین، شده باشد.

تصویر سنگ به دیامت 3mm در کالپس، تحتانی، کلیه حب، ویت شد.

مثانه دارای ضخامت حداکثر ۵ میلی و عاری از سنگ و توده است.

دبری مختصر درون، مثانه، ویت شد. لذا تطبیق با U/A و U/C توصیه می شود.

رحم و تخمدان‌ها یا نمای (Postmenopausal) متناسب با سن مشاهده گردید.

ضایعه solid یا cystic در آدنکسها، ریت نشد.

در حفرة شكّم و لگن ماع آزاد روت نشد.



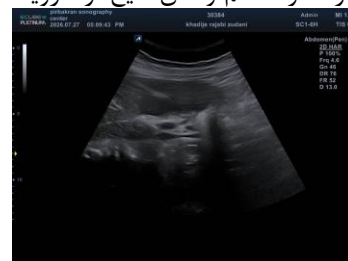

دکتر محسن کریمیان



برای مشاهده تصاویر و گزارش سونوگرافی، این کد را اسکن کنید