

نام و نام خانوادگی بیمار: حبیب اله رضایی جوچی تاریخ مراجعه: ۱۴۰۵/۰۵/۰۵
نام پزشک معالج: رضا علیپور

سونوگرافی کلیه ها و مجاری ادراری:

هر دو کلیه دارای شکل، ابعاد، ضخامت و اکوی پارانشیمال طبیعی است.
کلیه راست به طول 100mm و ضخامت پارانشیمال 13mm
کلیه چپ به طول 110mm و ضخامت پارانشیمال 14mm
تصویر فوکوس های اکوژن خطی فاقد سایه خلفی به صورت پراکنده در مدولای هر دو کلیه رویت شد که می تواند مطرح کننده Tiny Stone یا کریستال ادراری ته نشین شده باشد.
تصویر سنگ به دیامتر 3mm در کالیس میانی و 6.5mm در کالیس تحتانی و 2.5mm در کالیس فوقانی کلیه چپ رویت شد.
تصویر سنگ به دیامتر 12mm در پروگزیمال حالب چپ در محل PUJ رویت شد.
تصویر کیست کورتیکال به دیامتر 16mm در پل فوقانی و 15mm در پل تحتانی کلیه راست رویت شد.
هیدروترئونفروز خفیف کلیه چپ رویت شد.
مثانه دارای ضخامت جداری نرمال و عاری از سنگ و توده است.
دبری مختصر درون مثانه رویت شد. لذا تطبیق با U/A و U/C توصیه می شود.



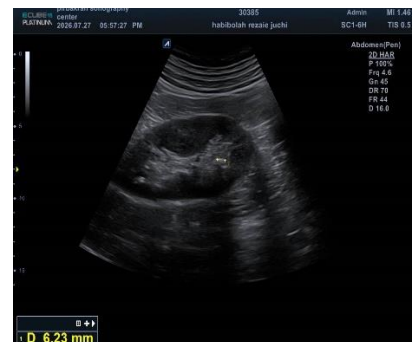

با احترام

دکتر محسن کریمیان

برای مشاهده تصاویر و گزارش سونوگرافی این کد را اسکن کنید

