

نام و نام خانوادگی بیمار: احترام عابدی لنجی تاریخ مراجعه: ۱۴۰۵/۰۵/۰۵
نام پزشک معالج: داوود آقایی

سونوگرافی کالرداپلر وریدی انتهایی دو طرفه :

در وریدهای SFV، CFV، Ant tibialis V، Post، Politeal V عروق دارای اندازه و شکل و compressibility نرمال است.

در وریدهای SFV، CFV، Ant tibialis V، Post، Politeal V فلوی عروقی طبیعی مشاهده شد.

تصویری از ترومبوز مشاهده نشد.

در بررسی Color Doppler فلوی عروقی طبیعی مشهود است.

ضایعه کیستیک واجد اینترنال اکو به ابعاد 23*10mm در ناحیه مدیال خلفی زانوی پای راست مطرح کننده کیست beaker رویت شد.

IMP: NO DVT



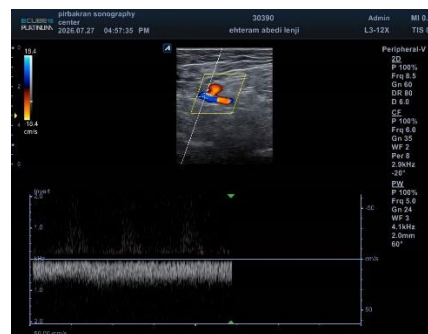

با احترام

دکتر محسن کریمیان

برای مشاهده تصاویر و گزارش سونوگرافی این کد را اسکن کنید



