

نام و نام خانوادگی بیمار: کبری اکبری پاوائی تاریخ مراجعه: ۱۴۰۵/۰۵/۰۵
نام پزشک معالج: داوود آقایی

سونوگرافی شکم و لگن :

شکل ، ابعاد کبد طبیعی است.
اکوی پارانشیمال کبد افزایش یافته معادل **Fatty liver grade II** می باشد.
قطر ورید پورت ، CBD و وریدهای کبدی نرمال هستند.
طحال با (Spleen Span =120mm) حداکثر نرمال است .
کیسه صفرا دارای حجم و ضخامت جداری نرمال است. سنگ و اسلاژ درون آن رویت نشد.
پانکراس ، آئورت و پارآئورت طبیعی هستند.
هر دو کلیه دارای شکل، ابعاد ، ضخامت و اکوی پارانشیمال طبیعی است.
کلیه راست به طول 103mm و ضخامت پارانشیمال 13mm
کلیه چپ به طول 101mm و ضخامت پارانشیمال 14mm
تصویر سنگ / هیدرونفروز / توده فضاگیر در کلیه ها دیده نشد.
مثانه دارای ضخامت جداری نرمال و عاری از سنگ و توده است.
دبری مختصر درون مثانه رویت شد. لذا تطبیق با U/A و U/C توصیه می شود.
رحم و تخمدان ها با نمای (Postmenopausal) متناسب با سن مشاهده گردید.
ضایعه solid یا cystic در آدنکسها رویت نشد.
در حفره شکم و لگن مایع آزاد رویت نشد.



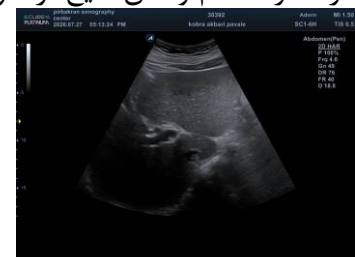

با احترام

دکتر محسن کریمیان



برای مشاهده تصاویر و گزارش سونوگرافی این کد را اسکن کنید