

نام و نام خانوادگی بیمار: سیده مرجان هاشمی تاریخ مراجعه: ۱۴۰۵/۰۵/۰۵
نام پزشک معالج: فروغ روستا

سونوگرافی شکم و لگن :

شکل ، ابعاد کبد طبیعی است.
اکوی پارانشیمال کبد افزایش یافته معادل Fatty liver grade I می باشد.
قطر ورید پورت ، CBD و وریدهای کبدی نرمال هستند.
طحال با (Spleen Span =98mm) نرمال است .
کیسه صفرا دارای حجم و ضخامت جداری نرمال است. سنگ و اسلاژ درون آن رویت نشد.
پانکراس ، آئورت و پارائورت طبیعی هستند.
هر دو کلیه دارای شکل، ابعاد ، ضخامت و اکوی پارانشیمال طبیعی است.
کلیه راست به طول 118mm و ضخامت پارانشیمال 13mm
کلیه چپ به طول 115mm و ضخامت پارانشیمال 14mm
توده فضاگیر در کلیه ها دیده نشد.
تصویر فوکوس های اکوژن خطی فاقد سایه خلفی به صورت پراکنده در مدولای هر دو کلیه رویت شد که می تواند مطرح کننده Tiny Stone یا کریستال ادراری ته نشین شده باشد.
تصویر سنگ به دیامتر 2.5mm در کالیس میانی کلیه راست رویت شد.
هیدرونفروز خفیف کلیه راست رویت شد.
مثانه دارای ضخامت جداری نرمال و عاری از سنگ و توده است.
دبری مختصر درون مثانه رویت شد. لذا تطبیق با U/A و U/C توصیه می شود.
رحم دارای شکل و ابعاد نرمال است. اکوپترن میومتر مختصر هتروژن است.
ضخامت مخاط اندومتر نرمال (8mm) است.
تصویر میوم اینترامورال به ابعاد 62*38mm در دیواره خلفی رحم رویت شد.
تخمندانها دارای حجم و اکوی پارانشیمال نرمال می باشد.
ضایعه solid یا cystic در آدنکسها رویت نشد.
در حفره شکم و لگن مایع آزاد رویت نشد.



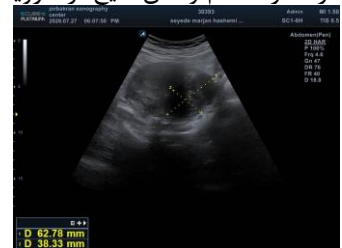

با احترام

دکتر محسن کریمیان



برای مشاهده تصاویر و گزارش سونوگرافی این کد را اسکن کنید

