

نام و نام خانوادگی بیمار: مائده کاظمی تاریخ مراجعه: ۱۴۰۵/۰۵/۰۵

سونوگرافی رحم و ضمیمه :

رحم دارای ابعاد نرمال (78*35mm) است.

اکوپترن میومتر نرمال می باشد.

ضخامت مخاط اندومتر (13mm) افزایش یافته است.

در حال حاضر شواهدی به نفع ساک بارداری داخل و یا خارج از رحم مشاهده

نگردید، چک سریال BHCg و سونوگرافی ترانس واژینال توصیه میشود.

تخم‌دانها دارای حجم و اکوی پارانشیمال نرمال می باشد.

ضایعه solid یا cystic در آدنکسها رویت نشد.

در posterior cul de sac مایع آزاد دیده نشد.



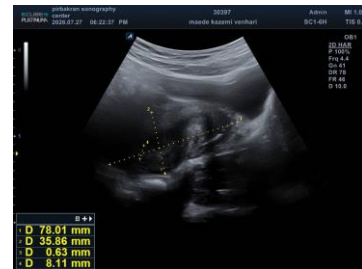

با احترام

دکتر محسن کریمیان



برای مشاهده تصاویر و گزارش سونوگرافی این کد را اسکن کنید