

نام و نام خانوادگی بیمار: سمانه وکیلی سهر فروزانی تاریخ مراجعه: ۱۴۰۵/۰۵/۰۶
نام پزشک معالج: خورشید عراقی

سونوگرافی تیروئید و نسج نرم گردن:

هر دو لوب تیروئید دارای حجم، ابعاد و اکوی پارانشیمال نرمال است.

لوب راست به ابعاد: $54 \times 15 \times 18 \text{ mm}$ و حجم 7.6 cc

لوب چپ به ابعاد: $51 \times 15 \times 16 \text{ mm}$ و حجم 6.6 cc

ضخامت ایسموس 5 mm . 2 است.

تصویر تعدادی کیست ساده پراکنده در هر دو لوب تیروئید به حداکثر دیامتر 3.5 mm در لوب

چپ رویت شد. $\text{TR}=1$

ندول solid ایزواکو بیضوی با قرار عرضی به ابعاد $8 \times 5 \text{ mm}$ در سمت راست ایسم رویت

شد. $\text{TR}=3$

لنفادنوپاتی گردنی مشاهده نشد.



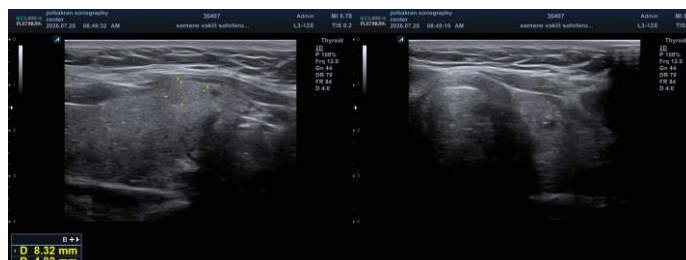

با احترام

دکتر سهیلا فرازمهر

برای مشاهده تصاویر و گزارش سونوگرافی این کد را اسکن کنید



