

نام و نام خانوادگی بیمار: سمانه وکیلی سهر فروزانی تاریخ مراجعه: ۱۴۰۵/۰۵/۰۶
نام پزشک معالج: خورشید عراقی

سونوگرافی رحم و ضنائم (TVS):

رحم دارای ابعاد نرمال (75*36mm) است.

اکوپترن میومتر نرمال می باشد.

ضخامت مخاط اندومتر (4mm) است.

تعدادی کیست نابوتین درون سرویکس به حداکثر دیامتر 10mm رویت شد.

تخمدها دارای حجم و اکوی پارانشیمال نرمال می باشد.

تخمدها راست به ابعاد: 19*30mm و حاوی 6 فولیکول به حداکثر دیامتر 8mm می باشد.

تخمدها چپ به ابعاد: 21*27mm و حاوی 7 فولیکول به حداکثر دیامتر 12mm می باشد.

ضایعه solid یا cystic در آدنکسها رویت نشد.

در posterior cull de sac مایع آزاد دیده نشد.



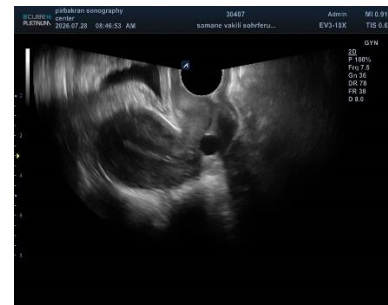

با احترام

دکتر سهیلا فرازمهر

برای مشاهده تصاویر و گزارش سونوگرافی این کد را اسکن کنید

