

نام و نام خانوادگی بیمار: لاله محمدی فرتخونی تاریخ مراجعه: ۱۴۰۵/۰۵/۰۶

نام پزشک معالج: امیرحسین خردمند

سونوگرافی رحم و ضامئ (TVS):

رحم دارای ابعاد (92*42mm) حداکثر نرمال است.

اکوپترن میومتر نرمال می باشد.

ضخامت مخاط اندومتر (7mm) است.

تخمدانها دارای اکوی پارانشیمال نرمال می باشد.

تخمدان راست به ابعاد : 38*29mm

تصویر ضایعه cystic حاوی ذرات اکوژن داخلی به دیامتر 15mm در تخمدان راست مشاهده شد، که با توجه به سونوگرافی قبلی مطرح کننده اندومتریوما میباشد.

در مجاورت تخمدان راست در خط وسط تصویر ضایعه cystic به دیامتر 25mm واجد نواحی هایپرکو جداری مشاهده شد، که در بررسی با کالر داپلر واجد فلوئی عروقی مختصر میباشد. (ORADS=4) (بررسی دقیق تر با MRI و چک tumor marker توصیه میشود)

تخمدان چپ به ابعاد : 46*31mm و حاوی کیست ساده به دیامتر 39mm میباشد.

هر دو تخمدان در مجاورت خلفی رحم و در خط وسط قرار گرفته است، و در بررسی با تست اسلایدینگ دارای حرکت همزمان با هم میباشد، که مطرح کننده چسبندگی در این نواحی میباشد.

در مجاورت تخمدان راست در ناحیه RLQ لومن اپاندیس به دیامتر 10mm به صورت اکوژن با جدار نامنظم رویت شد، همچنین شواهد اکوژن شدن چربی های شکم در مجاورت آن مشهود است. مجموع شواهد مطرح کننده اپاندیسیت حاد عارضه دار میباشد.

در posterior cull de sac مایع آزاد دیده نشد.



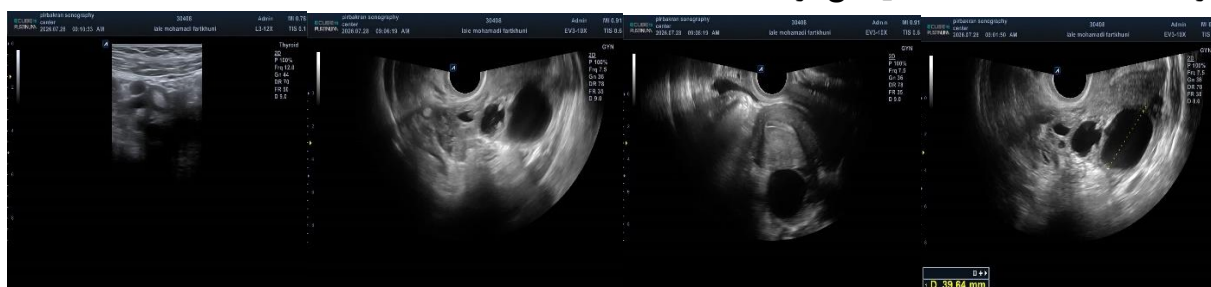

با احترام

دکتر سهیلا فرازمهر

برای مشاهده تصاویر و گزارش سونوگرافی این کد را اسکن کنید

