

نام و نام خانوادگی بیمار: سمیه زمانی آب نیلی تاریخ مراجعه: ۱۴۰۵/۰۵/۰۶  
نام پزشک معالج: خدیجه مرادی

### سونوگرافی رحم و ضامئ (TVS):

رحم نمای retro verte-retro flex دارای ابعاد نرمال (85\*51mm) است.

اکوپترن میومتر نرمال می باشد.

ضخامت مخاط اندومتر (13mm) است.

درون حفره اندومتر تصویر ناحیه بیضوی هایپر اکو به ابعاد 16\*7mm مشاهده شد که در درجه اول مطرح کننده پولیپ اندومتریال می باشد.

تخمندانها دارای حجم و اکوی پارانشیمال نرمال می باشد.

تخمندان راست به ابعاد : 41\*23mm و حاوی فولیکول به جدار ضخیم به دیامتر 15mm میباشد.

تخمندان چپ به ابعاد : 46\*28mm

در مجاورت تخمدان چپ تصویر کیست ساده به دیامتر 30mm مطرح کننده کیست پارااوارین رویت شد.

ضایعه solid یا cystic در آدنکس راست رویت نشد.

در posterior cull de sac مایع آزاد کم دیده شد.



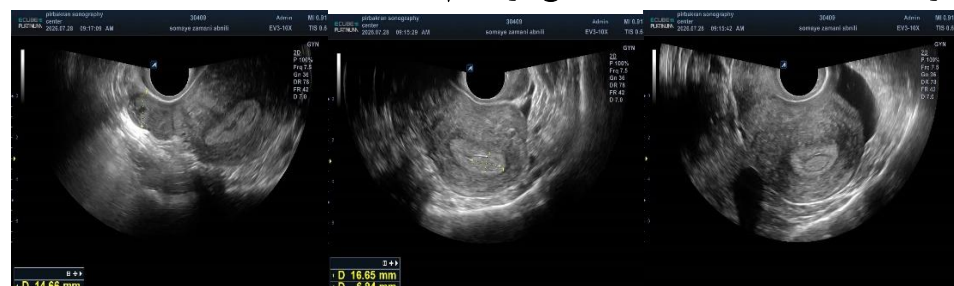

با احترام

دکتر سهیلا فرازمهر

برای مشاهده تصاویر و گزارش سونوگرافی این کد را اسکن کنید

