

نام و نام خانوادگی بیمار: زهرا قربانی اسماعیل ترخانی تاریخ مراجعه: ۱۴۰۵/۰۵/۰۶
نام پزشک معالج: آرمان زارعیان

سونوگرافی شکم و لگن :

شکل ، ابعاد کبد طبیعی است.
اکوی پارانشیمال کبد افزایش یافته معادل Fatty liver grade I می باشد.
تصویر ضایعه اکوژن به دیامتر 10mm در سگمان 7 کبد مطرح کننده همانژیوم مشاهده شد.
قطر ورید پورت ، CBD و وریدهای کبدی نرمال هستند.
طحال با (Spleen Span =105mm) نرمال است .
کیسه صفرا دارای حجم و ضخامت جداری نرمال است. سنگ و اسلاژ درون آن رویت نشد.
پانکراس ، آئورت و پارائورت طبیعی هستند.
هر دو کلیه دارای شکل، ابعاد ، ضخامت و اکوی پارانشیمال طبیعی است.
کلیه راست به طول 123mm و ضخامت پارانشیمال 18mm
کلیه چپ به طول 127mm و ضخامت پارانشیمال 15mm
تصویر سنگ / هیدرونفروز / توده فضاگیر در کلیه ها دیده نشد.
مثانه دارای ضخامت جداری نرمال و عاری از سنگ و توده است.
رحم دارای شکل و ابعاد (98*47mm) بزرگتر از نرمال است. اکوپترن میومتر طبیعی است.
ضخامت مخاط اندومتر نرمال (11mm) است.
تخمدها دارای حجم و اکوی پارانشیمال نرمال می باشد.
تخمدها راست به ابعاد: 38*15mm و حاوی فولیکول به دیامتر 21mm میباشد.
تخمدها چپ به ابعاد: 27*13mm
ضایعه solid یا cystic در آدنکسها رویت نشد.
در حفره شکم و لگن مایع آزاد رویت نشد.



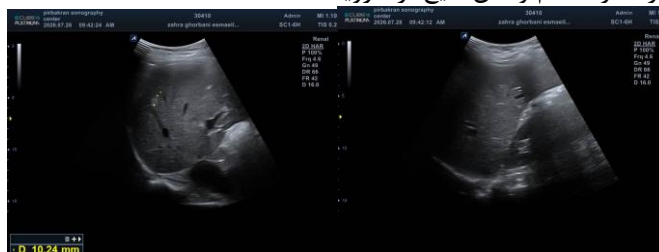

با احترام

دکتر سهیلا فرازمهر

برای مشاهده تصاویر و گزارش سونوگرافی این کد را اسکن کنید

