

نام و نام خانوادگی بیمار: زهرا قربانی اسماعیل ترخانی تاریخ مراجعه: ۱۴۰۵/۰۵/۰۶
نام پزشک معالج: آرمان زارعیان

سونوگرافی پستان و آگزیلاری دو طرف :

خانم 42 ساله و با سابقه فامیلی در first degree در کانسر پستان و جهت follow up مراجعه نموده اند .

نیپل، بافت زیر جلدی و چربی زیر پوست طبیعی است.

اکوپترن پستان ها Heterogeneous Fibroglandular می باشد.

لوبولاسیون نرمال چربی و مسیر لیگامانهای کوپر به صورت نرمال دیده می شود.

Prominency نسج فیبرو گلاتدولار و داکتالکتازی خفیف با ارجحیت نواحی رتروارثولار به همراه تعدادی کیست بعضا واجد سپتا داخلی و ذرات اکوژن (با ارجحیت در برست چپ) رویت شد که مطرح کننده Fibro cystic Changes می باشد. ابعاد بزرگترین کیست در برست راست 4mm در ساعت 10 mid zone و در برست چپ 8.5*3mm در ساعت 6 near zone می باشد.

برست چپ:

منطبق بر ساعت 1 near zone برست چپ تصویر ضایعه بیضوی هایپو اکو به ابعاد 10*5mm با قرار عرضی مشاهده شد، که مطرح کننده complicated cyst و یا فیبروآدنوم در درجه بعد مطرح می باشد. (new)

برست راست:

تصویر Mass هایپو اکو به ابعاد 9*3.5mm به صورت Oval موازی با سطح پوست با حاشیه کاملا مشخص در ساعت 12 رتروارثولار برست سمت راست رویت می شود که در درجه اول مطرح کننده ضایعات probably benign نظیر فیبروآدنوم می باشد مشاهده شد. (stable)

لنفادنوپاتی آگزیلاری با نمای پاتولوژیک دیده نشد.

BIRADS= III

Recommendation: Follow Up Sonography 6 Months Later



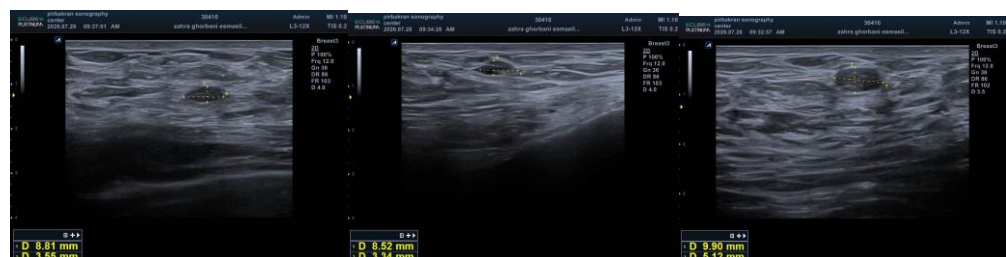

با احترام

دکتر سهیلا فرازمهر

برای مشاهده تصاویر و گزارش سونوگرافی این کد را اسکن کنید

