

نام و نام خانوادگی بیمار: زهرا شریفی هراتمه تاریخ مراجعه: ۱۴۰۵/۰۵/۰۶

سونوگرافی شکم و لگن :

شکل ، ابعاد و اکوی پارانشیمال کبد طبیعی است.
قطر ورید پورت ، CBD و وریدهای کبدی نرمال هستند.
طحال با (Spleen Span = 85mm) نرمال است .
کیسه صفرا دارای حجم و ضخامت جداری نرمال است.
درون کیسه صفرا تصویر تعدادی سنگ به مجموع دیامتر 31mm رویت شد.
پانکراس ، آئورت و پارآئورت طبیعی هستند.
هر دو کلیه دارای شکل، ابعاد ، ضخامت و اکوی پارانشیمال طبیعی است.
کلیه راست به طول 98mm و ضخامت پارانشیمال 12mm
کلیه چپ به طول 91mm و ضخامت پارانشیمال 12mm
تصویر سنگ / هیدرونفروز / توده فضاگیر در کلیه ها دیده نشد.
مثانه دارای ضخامت جداری نرمال و عاری از سنگ و توده است.
رحم دارای شکل و ابعاد نرمال (65*30mm) است. اکوپترن میومتر طبیعی است.
ضخامت مخاط اندومتر نرمال (8mm) است.
تخمدانها دارای حجم و اکوی پارانشیمال نرمال می باشد.
تخمدان راست به ابعاد: 30*23mm
تخمدان چپ به ابعاد: 29*18mm
ضایعه solid یا cystic در آدنکسها رویت نشد.
در حفره شکم و لگن مایع آزاد رویت نشد.



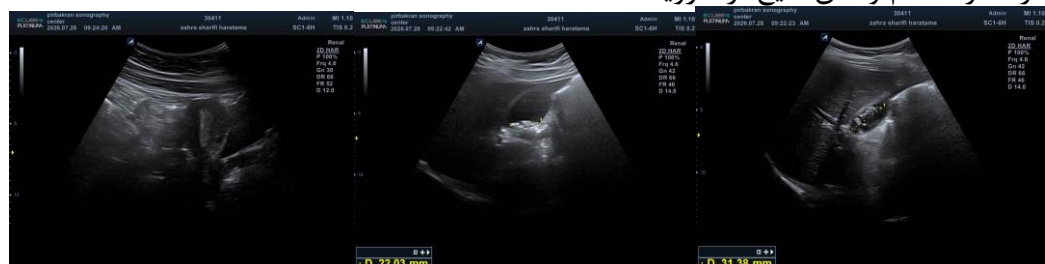

با احترام

دکتر سهیلا فرازمهر

برای مشاهده تصاویر و گزارش سونوگرافی این کد را اسکن کنید

