نام و نام خانوادگی بیمار: فاطمه فتحی کلیسانی تاریخ مراجعه: ۱۴۰۵/۰۵/۰۶
نام پزشک معالج: محبوه بهانیان

سونوگرافی کلیه ها و مجاری ادراری (PVR):

هر دو کلیه دارای شکل، ابعاد، ضخامت و اکوی پارانشیمال طبیعی است.
کلیه راست به طول 115mm و ضخامت پارانشیمال 13mm
کلیه چپ به طول 115mm و ضخامت پارانشیمال 14mm
تصویر سنگ / هیدرونفروز در کلیه ها دیده نشد.
منطبق بر پل میانی کلیه چپ تصویر Mass بیضوی هاپیر اکو به دیامتر تقریبی 6mm مشاهده شد که مطرح کننده انژیومیولیپوم در درجه اول میباشد.
تصویر کیست کورتیکال واجد کلسیفیکاسیون جداری به دیامتر 11mm در پل تحتانی کلیه چپ مشاهده شد.
تصویر کیست ساده به دیامتر 5mm در پل میانی کلیه راست رویت شد.
مثانه دارای ضخامت جداری نرمال و فاقد سنگ و توده فضاگیر میباشد.
حجم قبل از تخلیه ادراری 460cc و حجم پس از تخلیه 8cc میباشد.



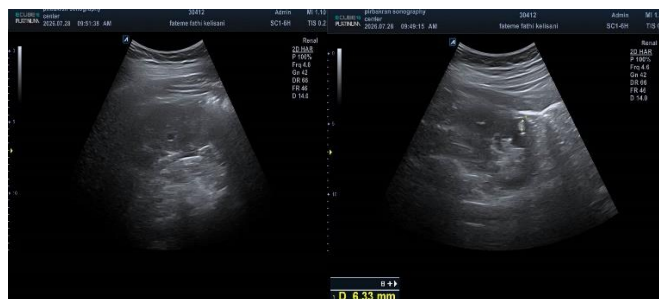

با احترام
دکتر سهیلا فرازمهر

برای مشاهده تصاویر و گزارش سونوگرافی این کد را اسکن کنید

