

نام و نام خانوادگی بیمار: فائزه رجائی علی شاهدانی تاریخ مراجعه: ۱۴۰۵/۰۵/۰۶

نام پزشک معالج: فرید حکیم فعال

سونوگرافی شکم و لگن :

شکل ، ابعاد و اکوی پارانشیمال کبد طبیعی است.
قطر ورید پورت ، CBD و وریدهای کبدی نرمال هستند.
طحال با (Spleen Span =97mm) نرمال است .
کیسه صفرا دارای حجم و ضخامت جداری نرمال است. سنگ و اسلاژ درون آن رویت نشد.
پانکراس ، آئورت و پارائورت طبیعی هستند.
هر دو کلیه دارای شکل، ابعاد ، ضخامت و اکوی پارانشیمال طبیعی است.
کلیه راست به طول 95mm و ضخامت پارانشیمال 13mm
کلیه چپ به طول 94mm و ضخامت پارانشیمال 14mm
تصویر سنگ / هیدرونفروز / توده فضاگیر در کلیه ها دیده نشد.
مثانه دارای ضخامت جداری نرمال و عاری از سنگ و توده است.
رحم دارای شکل و ابعاد نرمال (34*15mm) است. اکوپترن میومتر طبیعی است.
ضخامت مخاط اندومتر نرمال (3mm) است.
تخمدها دارای حجم و اکوی پارانشیمال نرمال می باشد.
تخمدها راست به ابعاد: 22*12mm
تخمدها چپ به ابعاد: 27*13mm
ضایعه solid یا cystic در آدنکسها رویت نشد.
در حفره شکم و لگن مایع آزاد رویت نشد.



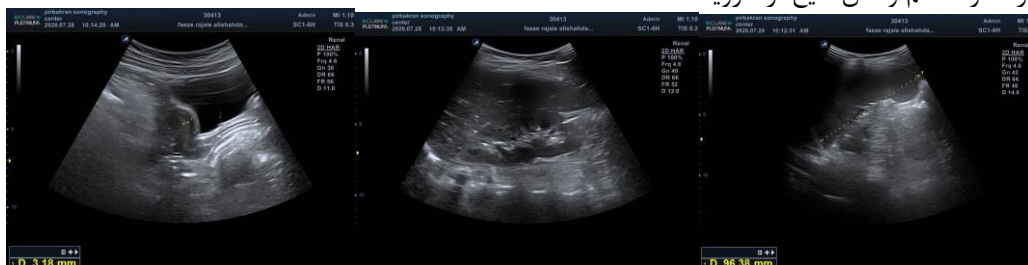

با احترام

دکتر سهیلا فرازمهر

برای مشاهده تصاویر و گزارش سونوگرافی این کد را اسکن کنید

