

نام و نام خانوادگی بیمار: ایران ایروانی محمدآبادی تاریخ مراجعه: ۱۴۰۵/۰۵/۰۶
نام پزشک معالج: حسین صادقی زاده

سونوگرافی کلیه ها و مجاری ادراری (PVR):

هر دو کلیه دارای شکل، ابعاد، ضخامت و اکوی پارانشیمال طبیعی است.

کلیه راست به طول 105mm و ضخامت پارانشیمال 12mm

کلیه چپ به طول 100mm و ضخامت پارانشیمال 11mm

هیدرونفروز / توده فضاگیر در کلیه ها دیده نشد.

تصویر سنگ به دیامتر 5mm در پل میانی و Microlithiasis به دیامتر 3mm در کالیس فوقانی کلیه چپ دیده شد.

تصویر سنگ به دیامتر 3mm و 6mm در کالیس تحتانی و 3mm و 3.5mm در کالیس میانی کلیه راست رویت شد.

مثانه دارای ضخامت جداری نرمال و فاقد سنگ و توده فضاگیر میباشد.

حجم قبل از تخلیه ادراری 105cc و حجم پس از تخلیه 19cc میباشد.



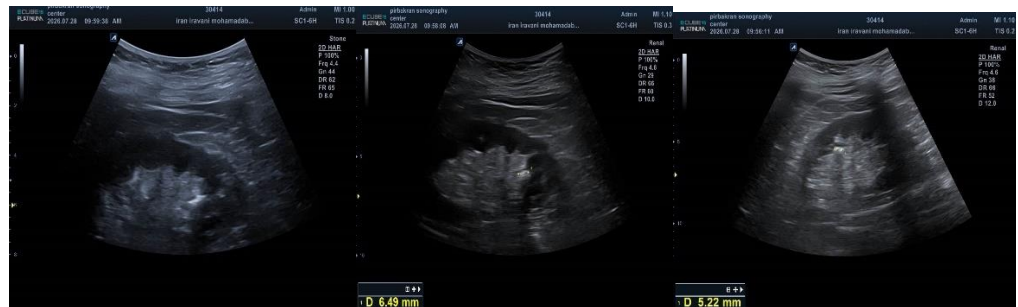

با احترام

دکتر سهیلا فرازمهر

برای مشاهده تصاویر و گزارش سونوگرافی این کد را اسکن کنید

