

نام و نام خانوادگی بیمار: بتول قاسمی دارافشانی تاریخ مراجعه: ۱۴۰۵/۰۵/۰۶
نام پزشک معالج: حسین رنجبرعلون آبادی

سونوگرافی شکم و لگن :

شکل ، ابعاد و اکوی پارانشیمال کبد طبیعی است.
قطر ورید پورت ، CBD و وریدهای کبدی نرمال هستند.
طحال با (Spleen Span =95mm) نرمال است .
کیسه صفرا دارای حجم و ضخامت جداری نرمال است. سنگ و اسلاژ درون آن رویت نشد.
پانکراس ، آئورت و پارآئورت طبیعی هستند.
هر دو کلیه دارای شکل، ابعاد ، ضخامت و اکوی پارانشیمال طبیعی است.
کلیه راست به طول 112mm و ضخامت پارانشیمال 13mm
کلیه چپ به طول 105mm و ضخامت پارانشیمال 13mm
تصویر سنگ / هیدرونفروز / توده فضاگیر در کلیه ها دیده نشد.
مثانه دارای ضخامت جداری نرمال و عاری از سنگ و توده است.
رحم دارای شکل و ابعاد (93*40mm) حداکثر نرمال است. اکوپترن میومتر طبیعی است.
ضخامت مخاط اندومتر نرمال (4mm) است.
تخمندانها دارای حجم و اکوی پارانشیمال نرمال می باشد.
تخمندان راست به ابعاد: 26*16mm
تخمندان چپ به ابعاد: 28*19mm
در مجاورت تخمدان چپ تصویر ضایعه cystic به دیامتر 13mm مطرح کننده کیست پارااوارین رویت شد.
ضایعه solid یا cystic در آدنکس راست رویت نشد.
در حفره شکم و لگن مایع آزاد رویت نشد.



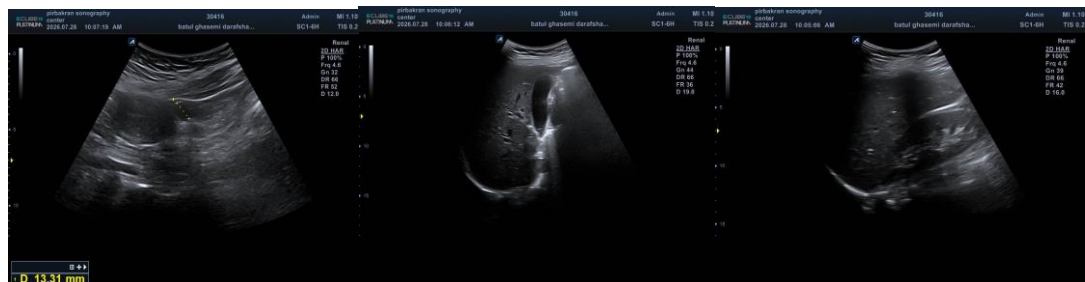

با احترام

دکتر سهیلا فرازمهر

برای مشاهده تصاویر و گزارش سونوگرافی این کد را اسکن کنید

