

نام و نام خانوادگی بیمار: اعظم خلیلی فرتخونی تاریخ مراجعه: ۱۴۰۵/۰۵/۰۶
نام پزشک معالج: معصومه مویدی

سونوگرافی رحم و ضنائم (TVS):

رحم دارای ابعاد نرمال (67*36mm) است.

اکوپترن میومتر نرمال می باشد.

ضخامت مخاط اندومتر (4mm) است.

تعدادی کیست نابوتین درون سرویکس به حداکثر دیامتر 5mm رویت شد.

تخمدها دارای حجم و اکوی پارانشیمال نرمال می باشد.

تخمدها راست به ابعاد: 20*14mm و حاوی تعدادی فولیکول به حداکثر دیامتر 8mm میباشد.

تخمدها چپ به ابعاد: 21*10mm و حاوی تعدادی فولیکول به حداکثر دیامتر 7mm میباشد.

ضایعه solid یا cystic در آدنکسها رویت نشد.

در posterior cull de sac مایع آزاد دیده نشد.



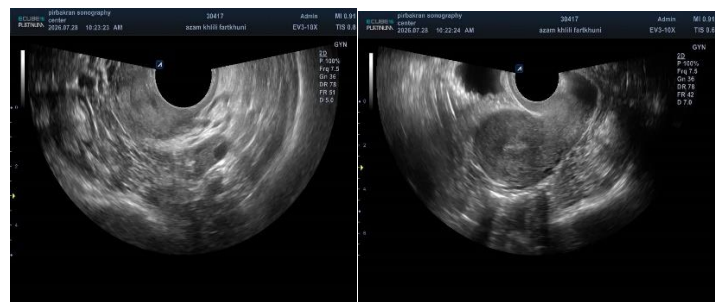

با احترام

دکتر سهیلا فرازمهر

برای مشاهده تصاویر و گزارش سونوگرافی این کد را اسکن کنید

