

نام و نام خانوادگی بیمار: **مریم هادیان بجگردی** تاریخ مراجعه: **۱۴۰۵/۰۵/۰۶**
نام پزشک معالج: **خدیجه مرادی**

سونوگرافی رحم و ضنائم (TVS):

رحم دارای ابعاد نرمال (70*38mm) است.

اکوپترن میومتر نرمال می باشد.

ضخامت مخاط اندومتر (7mm) است.

IUD درون حفره اندومتر و فاصله تا فوندوس 17mm محل مناسب رویت شد.

تعدادی کیست نابوتین درون سرویکس به حداکثر دیامتر 11mm رویت شد.

تخمدها دارای حجم و اکوی پارانشیمال نرمال می باشد.

تخمدها راست به ابعاد : 32*21mm

تخمدها چپ به ابعاد : 28*16mm

ضایعه solid یا cystic در آدنکسها رویت نشد.

در posterior cull de sac مایع آزاد دیده نشد.



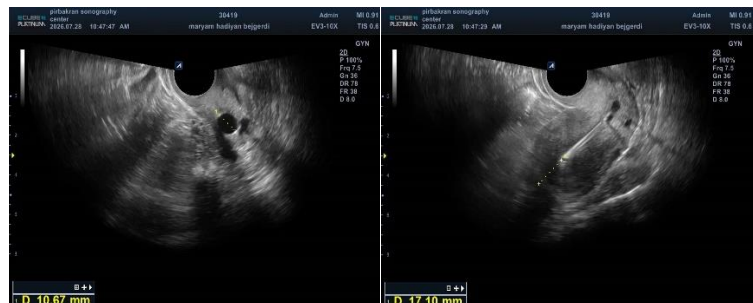

با احترام

دکتر سهیلا فرازمهر

برای مشاهده تصاویر و گزارش سونوگرافی این کد را اسکن کنید

