

نام و نام خانوادگی بیمار: نادیه صالحی تاریخ مراجعه: ۱۴۰۵/۰۵/۰۶
نام پزشک معالج: بهاره شمسی

سونوگرافی بارداری :

A single alive fetus is seen in the uterine cavity.

Presentation: Breech

Placenta: Fundal /Posterior

AF: OK (AFI =150mm)

FHR: OK (147 bpm)

BPD: 42 mm =19 w +0 d

HC: 155 mm =18 w +3 d

AC:138 mm =19 w +2 d

FL: 29 mm =19 w +0 d

AUA: 18 W +6 D

Sex: Male

EDD: 2026/12/23

Estimated fetal weight: 272gr -/+ 40



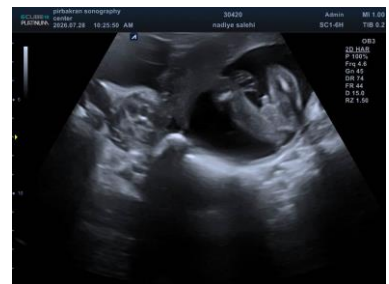

با احترام
دکتر سهیلا فراز مهر



برای مشاهده تصاویر و گزارش سونوگرافی این کد را اسکن کنید