

نام و نام خانوادگی بیمار: رقیه مختاری باغکمه تاریخ مراجعه: ۱۴۰۵/۰۵/۰۶
نام پزشک معالج: مهران پارساپور

سونوگرافی پستان و آگزیلاری دو طرف:

خانم ۳۹ ساله و بدون سابقه فامیلی در کانسر پستان و جهت follow up مراجعه نموده اند .
نیپل، بافت زیر جلدی و چربی زیر پوست طبیعی است.
اکوپترن پستان ها Heterogeneous Fibroglandular می باشد.
لوبولاسیون نرمال چربی و مسیر لیگامانهای کوپر به صورت نرمال دیده می شود.
لنف نود های دارای ناف اکوژن (نمای نرمال) با ضخامت کورتکس کمتر از 3mm در آگزیلاری دو
سمت رویت می شود.

BIRADS= I

Recommendation: routine screening



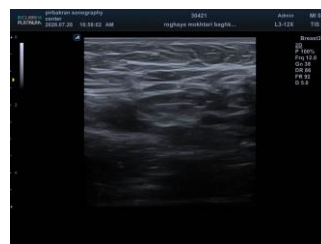

با احترام

دکتر سهیلا فرازمهر

برای مشاهده تصاویر و گزارش سونوگرافی این کد را اسکن کنید

