

نام و نام خانوادگی بیمار: آمنه عربزاده تاریخ مراجعه: ۱۴۰۵/۰۵/۰۶
نام پزشک معالج: مریم سبحانی

سونوگرافی پستان و آگزیلاری دو طرف:

خانم 42 ساله و بدون سابقه فامیلی در کانسر پستان و جهت چکاپ مراجعه نموده اند. نیپل، بافت زیر جلدی و چربی زیر پوست طبیعی است. اکوپترن پستان ها Heterogeneous Fibroglandular می باشد. لوبولاسیون نرمال چربی و مسیر لیگامانهای کوپر به صورت نرمال دیده می شود. منطق برچربی زیر جلدی در فضای pre mammary تصویر نواحی بیضوی هایپر اکو با حاشیه indistinct به صورت پراکنده به حداکثر دیامتر 4mm در ساعت 7near zoneبرست چپ مشاهده شد، که مطرح کننده fat necrosis و یا لیپوم می باشد. تصویر کیست ساده به دیامتر 3mm در ساعت 6mid zoneبرست راست رویت شد. لنف نود های دارای ناف اکوژن (نمای نرمال) با ضخامت کورتکس کمتر از 3mm در آگزیلاری دو سمت رویت می شود.

BIRADS= II

Recommendation: routine screening



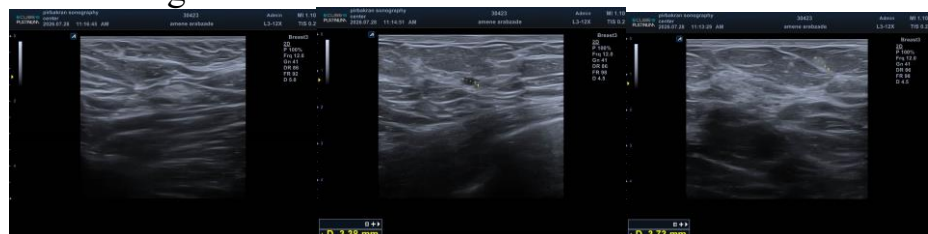

با احترام

دکتر سهیلا فرازمهر

برای مشاهده تصاویر و گزارش سونوگرافی این کد را اسکن کنید

