

نام و نام خانوادگی بیمار: جمیله مرادی تاریخ مراجعه: ۱۴۰۵/۰۵/۰۶

نام پزشک معالج: پروین ناظم

سونوگرافی شکم و لگن:

شکل ، ابعاد و اکوی پارانشیمال کبد طبیعی است.
قطر ورید پورت ، CBD و وریدهای کبدی نرمال هستند.
طحال با (Spleen Span =90mm) نرمال است .
کیسه صفرا دارای حجم و ضخامت جداری نرمال است. سنگ و اسلاژ درون آن رویت نشد.
پانکراس ، آئورت و پارآئورت طبیعی هستند.
هر دو کلیه دارای شکل، ابعاد ، ضخامت و اکوی پارانشیمال طبیعی است.
کلیه راست به طول 107mm و ضخامت پارانشیمال 13mm
کلیه چپ به طول 112mm و ضخامت پارانشیمال 14mm
هیدرونفروز / توده فضاگیر در کلیه ها دیده نشد.
Microlithiasis به دیامتر 3mm در کاليس میانی کلیه چپ رویت شد.
مثانه دارای ضخامت جداری نرمال و عاری از سنگ و توده است.
رحم نمای ante flexed دارای شکل و ابعاد نرمال (75*50mm) است. اکوپترن میومتر طبیعی است.
ضخامت مخاط اندومتر نرمال (4mm) است.
تخمدها دارای حجم و اکوی پارانشیمال نرمال می باشد.
تخمدها راست به ابعاد: 34*20mm
تخمدها چپ به ابعاد: 32*21mm
ضایعه solid یا cystic در آدنکسها رویت نشد.
در حفره شکم و لگن مایع آزاد رویت نشد.



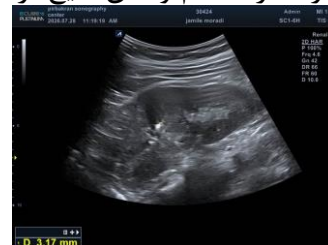

با احترام

دکتر سهیلا فرازمهر

برای مشاهده تصاویر و گزارش سونوگرافی این کد را اسکن کنید

