

نام و نام خانوادگی بیمار: معصومه فرجی شریف تاریخ مراجعه: ۱۴۰۵/۰۵/۰۶
نام پزشک معالج: محمد شفیعی

سونوگرافی رحم و ضامئ (TVS) :

رحم دارای ابعاد (95*41mm) بزرگتر از نرمال است.

اکوپترن میومتر هتروژن می باشد که مرز بین اندومتر و میومتر به وضوح رویت نمیگردد و همچنین تصویر نواحی سیستیک ساب اندومتریال درون میومتر رویت شد، که مجموع شواهد مطرح کننده ادنومیوزیس میباشد. ضخامت مخاط اندومتر (6mm) است.

تخمدانها دارای حجم و اکوی پارانشیمال نرمال می باشد.

تخمدان راست به ابعاد : 40*24mm و حاوی تعدادی فولیکول به حداکثر دیامتر 25mm و 28mm میباشد.

تصویر کیست ساده به دیامتر 30mm در تخمدان راست رویت شد.

تخمدان چپ به ابعاد : 28*17mm و حاوی تعدادی فولیکول به حداکثر دیامتر 9mm میباشد.

ضایعه solid یا cystic در آدنکس چپ رویت نشد.

در posterior cull de sac مایع آزاد دیده نشد.



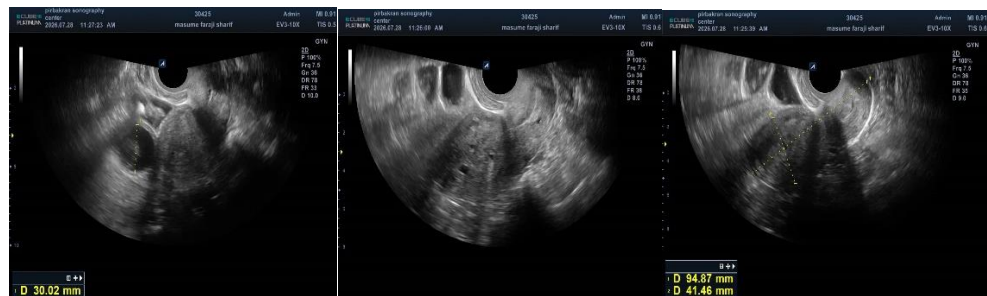

با احترام

دکتر سهیلا فراز مهر

برای مشاهده تصاویر و گزارش سونوگرافی این کد را اسکن کنید

