

نام و نام خانوادگی بیمار: گل چهره عربزاده تاریخ مراجعه: ۱۴۰۵/۰۵/۰۶

سونوگرافی رحم و ضمائم (TVS):

رحم دارای ابعاد نرمال ($70 \times 37 \text{ mm}$) است.

اکوپترن میومتر نرمال می باشد.

ضخامت مخاط اندومتر (9 mm) است.

تخمدان راست دارای حجم و اکوی پارانشیمال نرمال می باشد.

تخمدان راست به ابعاد: $31 \times 20 \text{ mm}$ و حاوی 11 فولیکول به حداکثر دیامتر 11 mm می باشد.

تخمدان چپ به ابعاد: $55 \times 46 \text{ mm}$ و حاوی کیست واجد ذرات اکوژن داخلی همراه با سپتای

ظریف به ابعاد $53 \times 45 \text{ mm}$ مشاهده شد، که مطرح کننده اندومتریوما می باشد.

4 فولیکول به حداکثر دیامتر 16 mm در تخمدان چپ رویت شد.

ضایعه solid یا cystic در آدنکس راست رویت نشد.

در posterior cull de sac مایع آزاد کم دیده شد.



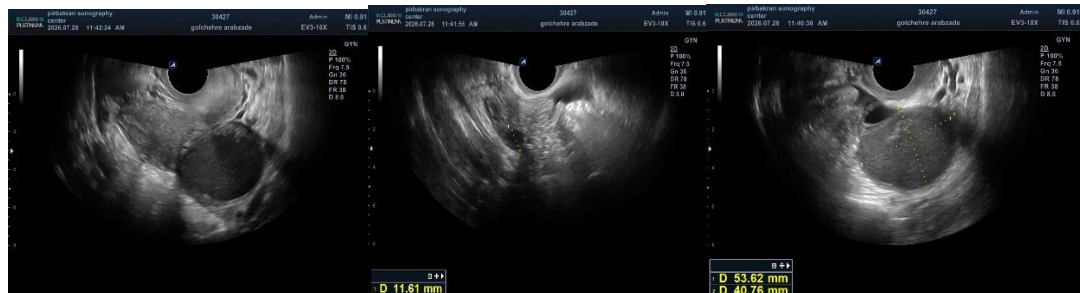

با احترام

دکتر سهیلا فرازمهر

برای مشاهده تصاویر و گزارش سونوگرافی این کد را اسکن کنید

