

نام و نام خانوادگی بیمار: فاطمه بیاتی تاریخ مراجعه: ۱۴۰۵/۰۵/۰۶
نام پزشک معالج: معصومه مویدی

سونوگرافی رحم و ضنائم (TVS):

رحم دارای ابعاد (90*48mm) حداکثر نرمال است.

اکوپترن میومتر نرمال می باشد.

ضخامت مخاط اندومتر (11mm) است. (روز 19 سیکل قاعدگی)

تعدادی کیست نابوتین درون سرویکس به حداکثر دیامتر 14mm رویت شد.

تخمندانها دارای حجم و اکوی پارانشیمال نرمال می باشد.

تخمندان راست به ابعاد: 30*16mm و حاوی تعدادی فولیکول به حداکثر دیامتر 6mm میباشد.

تخمندان چپ به ابعاد: 30*18mm و حاوی تعدادی فولیکول به حداکثر دیامتر 11mm میباشد.

ضایعه solid یا cystic در آدنکسها رویت نشد.

در posterior cull de sac مایع آزاد دیده نشد.



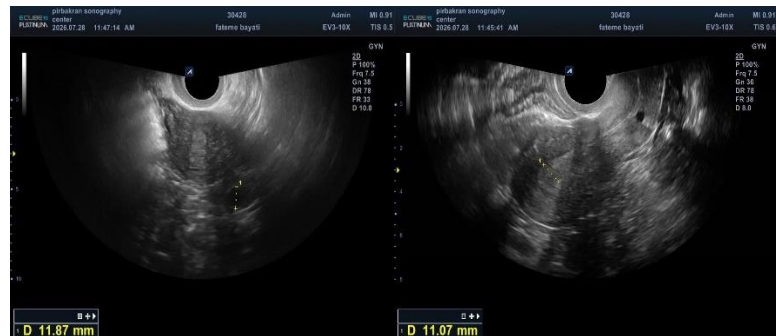

با احترام

دکتر سهیلا فرازمهر

برای مشاهده تصاویر و گزارش سونوگرافی این کد را اسکن کنید

