

نام و نام خانوادگی بیمار: مهسا کشاورز سیاه افشاری تاریخ مراجعه: ۱۴۰۵/۰۵/۰۶
نام پزشک معالج: معصومه مویدی

سونوگرافی رحم و ضمائم:

رحم دارای ابعاد نرمال (82*35mm) است.

اکوپترن میومتر نرمال می باشد.

ضخامت مخاط اندومتر نرمال (8mm) است.

تصویر فولیکولهای ریز پری فری درون هر دو تخمدان رویت می شود که می تواند مطرح کننده PCO باشد جهت بررسی بیشتر تطابق با علائم بالینی و آزمایشگاهی توصیه می شود .

تخمدان راست به ابعاد : 39*17mm

تخمدان چپ به ابعاد : 42*25mm

ضایعه solid یا cystic در آدنکسها رویت نشد.

در posterior cul de sac مایع آزاد دیده نشد.



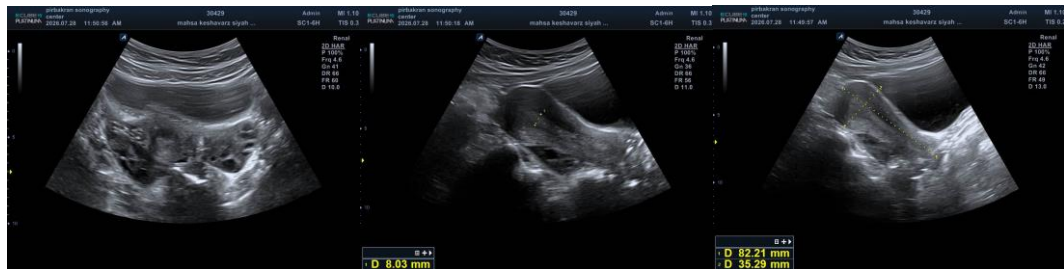

با احترام

دکتر سهیلا فراز مهر

برای مشاهده تصاویر و گزارش سونوگرافی این کد را اسکن کنید

