

نام و نام خانوادگی بیمار: حمیدرضا شعبانی تاریخ مراجعه: ۱۴۰۵/۰۵/۰۷
نام پزشک معالج: بابک جمشیدیان

سونوگرافی کلیه ها و مجاری ادراری:

هر دو کلیه دارای شکل، ابعاد، ضخامت و اکوی پارانشیمال طبیعی است.

کلیه راست به طول 117mm و ضخامت پارانشیمال 13mm

کلیه چپ به طول 119mm و ضخامت پارانشیمال 14mm

توده فضاگیر در کلیه ها دیده نشد.

تصویر فوکوس های اکوژن خطی فاقد سایه خلفی به صورت پراکنده در مدولای هر دو کلیه رویت شد که می تواند

مطرح کننده Tiny Stone یا کریستال ادراری ته نشین شده باشد.

تصویر سنگ به دیامتر 3.5mm در کالیس میانی کلیه راست رویت شد.

تصویر سنگ به دیامتر 2.5mm در کالیس تحتانی کلیه چپ رویت شد.

تصویر سنگ به دیامتر 5mm در UVJ راست رویت شد.

هیدروپیوروترونفروز متوسط کلیه راست رویت شد.

مثانه دارای ضخامت جداری نرمال و عاری از سنگ و توده است.

دبری مختصر درون مثانه رویت شد. لذا تطبیق با U/A و U/C توصیه می شود.



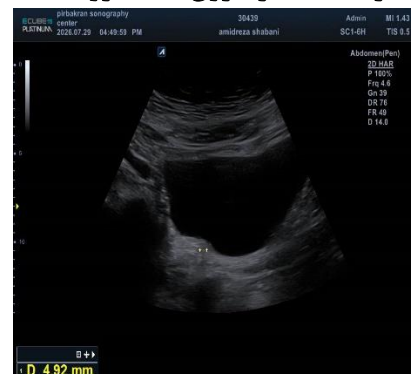

با احترام

دکتر محسن کریمیان

برای مشاهده تصاویر و گزارش سونوگرافی این کد را اسکن کنید

