

نام و نام خانوادگی بیمار: فاطمه فخری فخرآبادی تاریخ مراجعه: ۱۴۰۵/۰۵/۰۷

نام پزشک معالج: فرهاد نصوحی

سونوگرافی شکم و لگن :

شکل ، ابعاد کبد طبیعی است.

اکوی پارانشیمال کبد افزایش یافته معادل Fatty liver grade II-III می باشد.

لذا ارزیابی پارانشیم کبد با محدودیت انجام شد و در حد قابل بررسی شواهدی به نفع ضایعه فضا گیر درون پارانشیم کبد مشاهده نشد.

قطر ورید پورت ، CBD و وریدهای کبدی نرمال هستند.

طحال با (Spleen Span = 130mm) حداکثر نرمال است .

کیسه صفرا در محل اناتومیک خود رویت نشد (کله سیستکتومی)

پانکراس ، آئورت و پارائورت طبیعی هستند.

هر دو کلیه دارای شکل، ابعاد ، ضخامت و اکوی پارانشیمال طبیعی است.

کلیه راست به طول 119mm و ضخامت پارانشیمال 13mm

کلیه چپ به طول 115mm و ضخامت پارانشیمال 14mm

تصویر سنگ / هیدرونفروز / توده فضاگیر در کلیه ها دیده نشد.

مثانه دارای ضخامت جداری نرمال و عاری از سنگ و توده است.

رحم دارای شکل و ابعاد نرمال است. اکوپترن میومتر طبیعی است.

ضخامت مخاط اندومتر نرمال (5mm) است.

تخمدانها دارای حجم و اکوی پارانشیمال نرمال می باشد.

ضایعه solid یا cystic در آدنکسها رویت نشد.

در حفره شکم و لگن مایع آزاد رویت نشد.



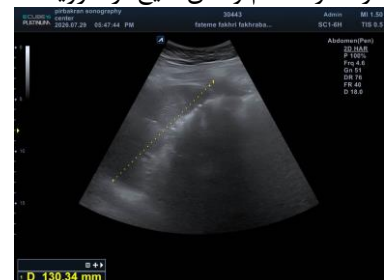

با احترام

دکتر محسن کریمیان



برای مشاهده تصاویر و گزارش سونوگرافی این کد را اسکن کنید