

نام و نام خانوادگی بیمار: حسین فخری فخرآبادی تاریخ مراجعه: ۱۴۰۵/۰۵/۰۷
نام پزشک معالج: مقداد رحمانی

سونوگرافی نسج نرم دست راست :

تصویر ناحیه هایپوآکو واجد اینترنال آکو به ابعاد $45 \times 7 \text{ mm}$ به فاصله 3 mm از سطح پوست منطبق بر محل تورم مشاهده شد که تاندون های انگشتان را در بر گرفته است، یافته های فوق میتواند مطرح کننده collection باشد. لذا تطبیق با یافته های MRI پیشنهاد میگردد.



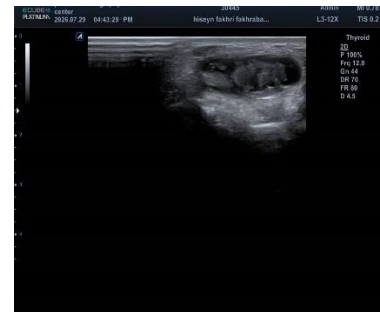

با احترام

دکتر محسن کریمیان



برای مشاهده تصاویر و گزارش سونوگرافی این کد را اسکن کنید

