

نام و نام خانوادگی بیمار: فضیله سلطانی تاریخ مراجعه: ۱۴۰۵/۰۵/۰۷

سونوگرافی نسج نرم ساق پای چپ:

عروق سطحی در ناحیه قدام و مدیال ساق به صورت وارکوتید و تورتوس و واجد ترومبوز اکوژن مشاهده شد، که میتواند مطرح کننده فلبولیت میباشد.



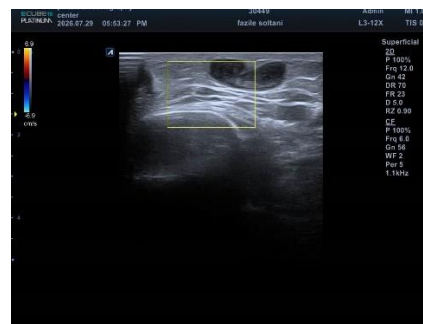

با احترام

دکتر محسن کریمیان



برای مشاهده تصاویر و گزارش سونوگرافی این کد را اسکن کنید