

نام و نام خانوادگی بیمار: حنیفه نادری تاریخ مراجعه: ۱۴۰۵/۰۵/۰۷
نام پزشک معالج: مهرداد قدسی

سونوگرافی بارداری:

رحم دارای ابعاد بزرگتر از حد نرمال می باشد.
تصویر یک ساک حاملگی حاوی yolk sac و fetal pole واجد FHR درون حفره اندومتر رویت شد .
سن حاملگی بر اساس CRL برابر با 48mm معادل 11w+5d می باشد.

شواهدی به نفع هماتوم خلف ساک رویت نشد.

Placenta: Anterior

EDD: 2027/02/12



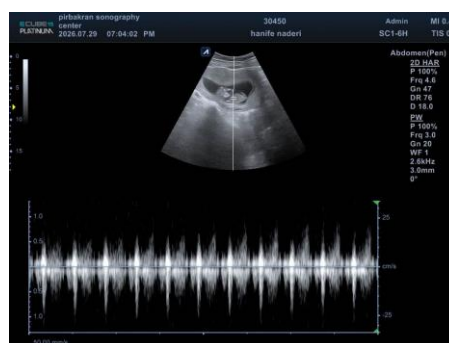

با احترام

دکتر محسن کریمیان



برای مشاهده تصاویر و گزارش سونوگرافی این کد را اسکن کنید