

نام و نام خانوادگی بیمار: صالح عربزاده تاریخ مراجعه: ۱۴۰۵/۰۵/۰۷

سونوگرافی شکم و لگن :

شکل ، ابعاد و اکوی پارانشیمال کبد طبیعی است.
قطر ورید پورت ، CBD و وریدهای کبدی نرمال هستند.
طحال با (Spleen Span = 110mm) نرمال است .
کیسه صفرا دارای حجم و ضخامت جداری نرمال است. سنگ و اسلاژ درون آن رویت نشد.
پانکراس ، آئورت و پارائورت طبیعی هستند.
هر دو کلیه دارای شکل، ابعاد ، ضخامت و اکوی پارانشیمال طبیعی است.
کلیه راست به طول 102mm و ضخامت پارانشیمال 13mm
کلیه چپ به طول 106mm و ضخامت پارانشیمال 14mm
هیدرونفروز / توده فضاگیر در کلیه ها دیده نشد.
تصویر فوکوس های اکوژن خطی فاقد سایه خلفی به صورت پراکنده در مدولای هر دو کلیه رویت شد که می تواند مطرح کننده Tiny Stone یا کریستال ادراری ته نشین شده باشد.
تصویر دو سنگ به دیامتر 3.5mm و 5.5mm در کالیس میانی کلیه چپ رویت شد.
مثانه دارای ضخامت جداری نرمال و عاری از سنگ و توده است.
دبری مختصر درون مثانه رویت شد. لذا تطبیق با U/A و U/C توصیه می شود.
پروستات به حجم 16cc (نرمال) رویت شد.
در حفره شکم و لگن مایع آزاد رویت نشد.



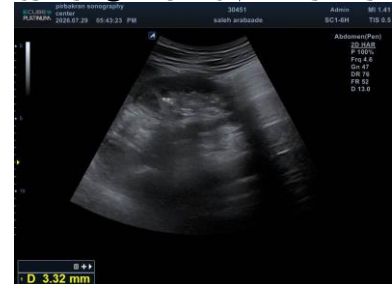

با احترام

دکتر محسن کریمیان



برای مشاهده تصاویر و گزارش سونوگرافی این کد را اسکن کنید