

نام و نام خانوادگی بیمار: سیدمحسن سجادی تاریخ مراجعه: ۱۴۰۵/۰۵/۰۷
نام پزشک معالج: منیا هاشمی

سونوگرافی شکم و لگن :

شکل ، ابعاد کبد طبیعی است.

اکوی پارانشیمال کبد افزایش یافته معادل **Fatty liver grade 0-I** می باشد.

قطر ورید پورت ، CBD و وریدهای کبدی نرمال هستند.

طحال با (Spleen Span = 130mm) حداکثر نرمال است .

کیسه صفرا دارای حجم و ضخامت جداری نرمال است. سنگ و اسلاژ درون آن رویت نشد.

پانکراس ، آئورت و پاراآئورت طبیعی هستند.

هر دو کلیه دارای شکل، ابعاد ، ضخامت و اکوی پارانشیمال طبیعی است.

کلیه راست به طول 100mm و ضخامت پارانشیمال 13mm

کلیه چپ به طول 103mm و ضخامت پارانشیمال 14mm

تصویر سنگ / هیدرونفروز / توده فضاگیر در کلیه ها دیده نشد.

مثانه دارای ضخامت جداری نرمال و عاری از سنگ و توده است.

پروستات به حجم 26cc (حداکثر نرمال) رویت شد.

در حفره شکم و لگن مایع آزاد رویت نشد.



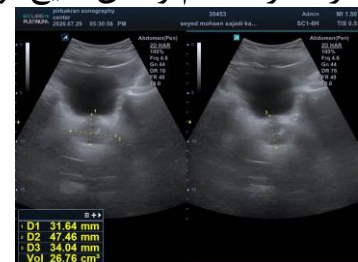

با احترام

دکتر محسن کریمیان



برای مشاهده تصاویر و گزارش سونوگرافی این کد را اسکن کنید