

نام و نام خانوادگی بیمار: محمدیاسین اکبری تاریخ مراجعه: ۱۴۰۵/۰۵/۰۷
نام پزشک معالج: قدسیه حقیقت شناس

سونوگرافی شکم و لگن :

شکل ، ابعاد و اکوی پارانشیمال کبد متناسب با سن است.
قطر ورید پورت ، CBD و وریدهای کبدی نرمال هستند.
طحال با (Spleen Span =70mm) متناسب با سن است .
کیسه صفرا دارای حجم و ضخامت جداری نرمال است. سنگ و اسلاژ درون آن رویت نشد.
پانکراس ، آئورت و پارآئورت طبیعی هستند.
هر دو کلیه دارای شکل، ابعاد ، ضخامت و اکوی پارانشیمال متناسب با سن است.
کلیه راست به ابعاد 75*30mm و ضخامت پارانشیمال 14mm
کلیه چپ به ابعاد 80*34mm و ضخامت پارانشیمال 15mm
تصویر سنگ / توده فضاگیر در کلیه ها دیده نشد.
هیدروویورترونفروز خفیف در کلیه چپ رویت شد.(قطر قدامی خلفی لگنچه 8mm و قطر قدامی حالب در ناحیه پروگزیمال برابر با 6mm میباشد)
شواهد کالیکتازی خفیف در سیستم پیلوکالیس کلیه راست رویت شد.
مثانه دارای ضخامت جداری نرمال و عاری از سنگ و توده است.
دبری مختصر درون مثانه رویت شد. لذا تطبیق با U/A و U/C توصیه می شود.
در حفره شکم و لگن مایع آزاد رویت نشد.



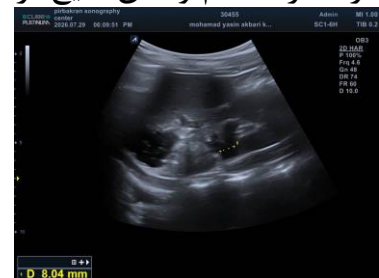

با احترام

دکتر محسن کریمیان



برای مشاهده تصاویر و گزارش سونوگرافی این کد را اسکن کنید