

نام و نام خانوادگی بیمار: امیر قاسمی پاوائی تاریخ مراجعه: ۱۴۰۵/۰۵/۰۷
نام پزشک معالج: امیرحسین خردمند

سونوگرافی شکم و لگن :

شکل ، ابعاد کبد طبیعی است.

اکوی پارانشیمال کبد افزایش یافته معادل **Fatty liver grade I-II** می باشد.

تصویر گرانولوم کلسیفیه به دیامتر 5mm در لوب راست کبد رویت شد.

قطر ورید پورت ، CBD و وریدهای کبدی نرمال هستند.

طحال با (Spleen Span = 110mm) نرمال است .

کیسه صفرا دارای حجم و ضخامت جداری نرمال است. سنگ و اسلاژ درون آن رویت نشد.

پانکراس ، آئورت و پارائورت طبیعی هستند.

هر دو کلیه دارای شکل، ابعاد ، ضخامت و اکوی پارانشیمال طبیعی است.

کلیه راست به طول 103mm و ضخامت پارانشیمال 13mm

کلیه چپ به طول 101mm و ضخامت پارانشیمال 14mm

هیدرونفروز در کلیه ها دیده نشد.

تصویر فوکوس های اکوژن خطی فاقد سایه خلفی به صورت پراکنده در مدولای هر دو کلیه رویت شد که می

تواند مطرح کننده **Tiny Stone** یا کریستال ادراری ته نشین شده باشد.

تصویر کیست کورتیکال به دیامتر 12mm در پل فوقانی کلیه راست رویت شد.

مثانه دارای ضخامت جداری نرمال است.

تصویر سنگ به دیامتر 24mm درون مثانه رویت شد.

دبری مختصر درون مثانه رویت شد. لذا تطبیق با U/A و U/C توصیه می شود.

پروستات به حجم 141cc (افزایش یافته) رویت شد.

در حفره شکم و لگن مایع آزاد رویت نشد.



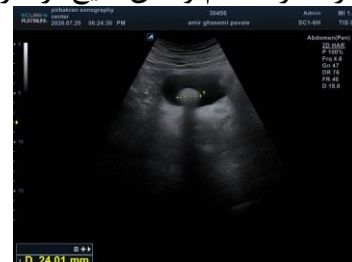

با احترام

دکتر محسن کریمیان



برای مشاهده تصاویر و گزارش سونوگرافی این کد را اسکن کنید