

نام و نام خانوادگی بیمار: بتول اکبری تاریخ مراجعه: ۱۴۰۵/۰۵/۰۷

نام پزشک معالج: آسیه شوشتری

سونوگرافی شکم و لگن :

شکل ، ابعاد کبد طبیعی است.

اکوی پارانشیمال کبد افزایش یافته معادل Fatty liver grade II-III می باشد.

لذا ارزیابی پارانشیم کبد با محدودیت انجام شد و در حد قابل بررسی شواهدی به نفع ضایعه فضا گیر درون پارانشیم کبد مشاهده نشد.

قطر ورید پورت ، CBD و وریدهای کبدی نرمال هستند.

طحال با (Spleen Span =94mm) نرمال است .

کیسه صفرا دارای حجم و ضخامت جداری نرمال است. سنگ و اسلاژ درون آن رویت نشد.

پانکراس ، آئورت و پارائورت طبیعی هستند.

هر دو کلیه دارای شکل، ابعاد ، ضخامت و اکوی پارانشیمال طبیعی است.

اکوی پارانشیمال کلیه ها افزایش یافته است. لذا تطبیق با BUN/Cr توصیه می شود.

کلیه راست به طول 95mm و ضخامت پارانشیمال 13mm

کلیه چپ به طول 102mm و ضخامت پارانشیمال 14mm

تصویر سنگ / هیدرونفروز در کلیه ها دیده نشد.

تصویر کیست پاراپلوئیک به دیامتر 18mm در پل تحتانی کلیه راست رویت شد.

مثانه نیمه پر دارای ضخامت جداری نرمال و عاری از سنگ و توده است.

دبری مختصر درون مثانه رویت شد. لذا تطبیق با U/A و U/C توصیه می شود.

رحم و تخمدان ها با نمای Atrophic متناسب با سن مشاهده گردید.

ضایعه solid یا cystic در آدنکسها رویت نشد.

در حفره شکم و لگن مایع آزاد رویت نشد.



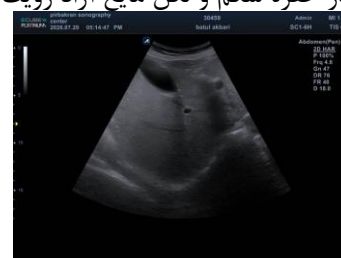

با احترام

دکتر محسن کریمیان



برای مشاهده تصاویر و گزارش سونوگرافی این کد را اسکن کنید